

# 上部消化管内視鏡検査

患者ID : 0000025853

検査日 2022/02/25

塚本 和彦 様の検査結果

実施医 中川 健一郎

【今後の方針】

2年後経過観察



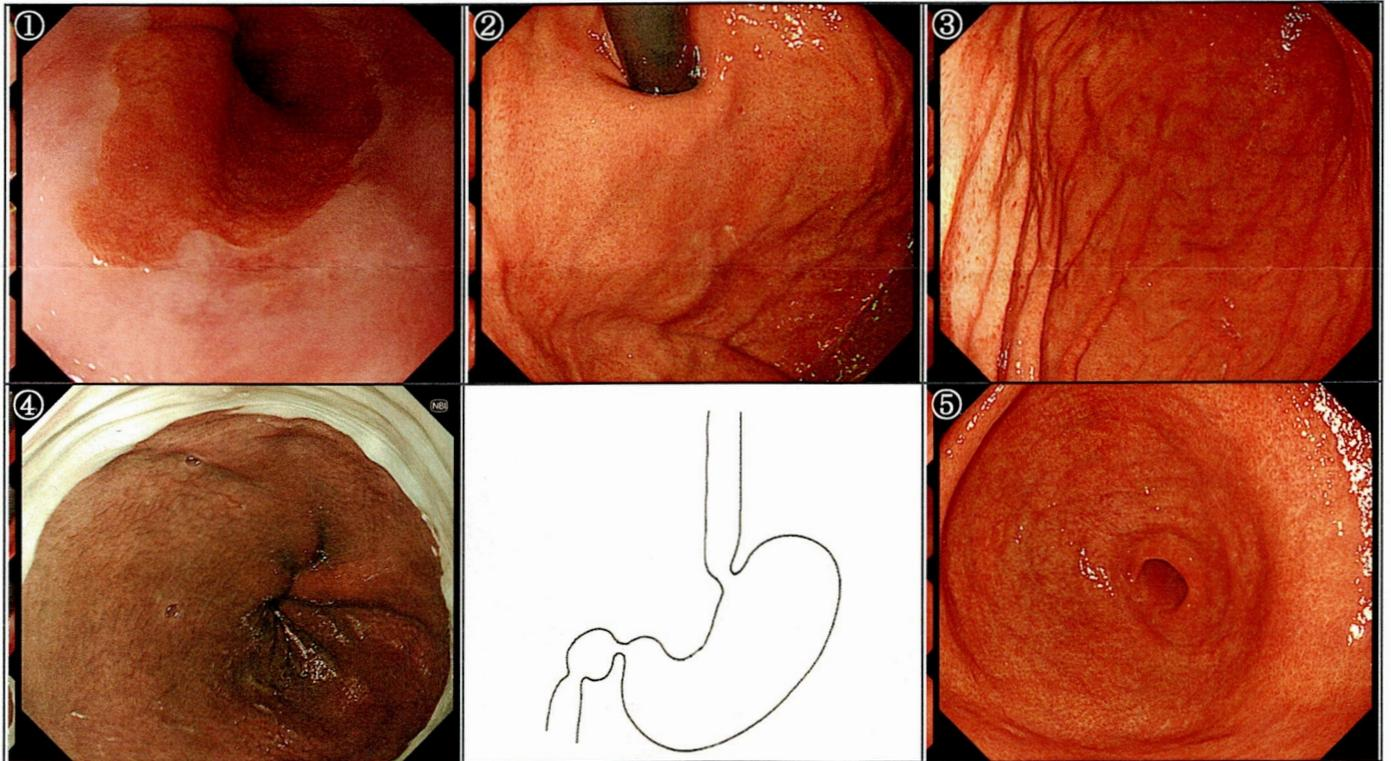

## 【診断】

逆流性食道炎（胃酸の逆流により、食道が炎症を起こしている状態）

バレット食道（胃酸の逆流により食道粘膜が胃粘膜に置換された状態。その中でも範囲が狭いもの）

胃 異常なし

十二指腸 異常なし

## 【処置】